CHIRURGIA KOSMETYCZNA COSMETIC SURGERY



Sandro Botticelli – Narodziny Wenus. Galeria degli Uffizi, Florencja.

[Sandro Botticelli – Birth of Venus. Galleria degli Uffizi, Firenze.](#)

ODMŁADZANIE TWARZY FACIAL REJUVENATION



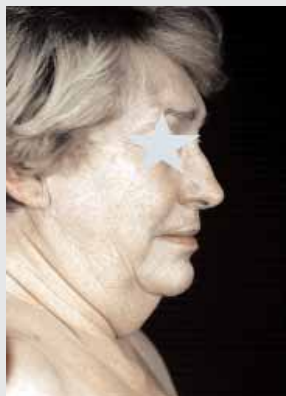

Opadnięcie policzków
i nadmiar tkanki tłuszczowej.
An aging face with excessive
adiposity.



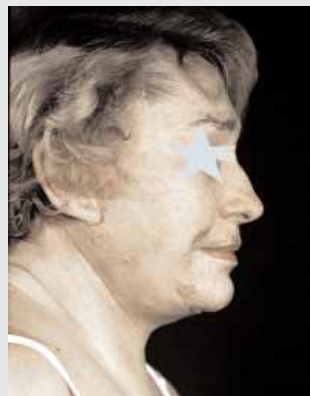

10 dzień po plastyce twarzy i szyi
z wycięciem nadmiaru tkanki tłuszczowej.
10 days after a face-lift procedure with
extensive lipectomy.



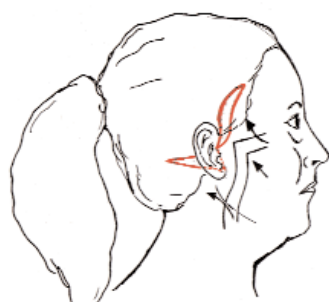

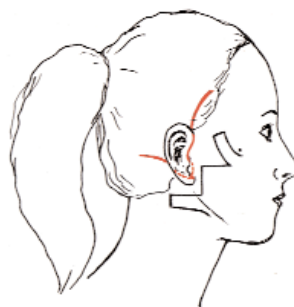

Operacja podniesienia policzków i szyi z plastyką powięziowo-mięśniową zmodyfikowanym sposobem Connella.

Face-lifting with SMAS plasty according to Connell's method, modified.



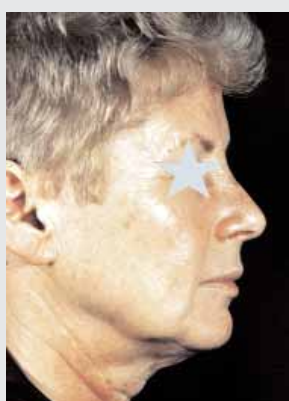

Opadnięcie policzków.
Zmarszczki powiek.
Aging face. Periorbital wrinkles.

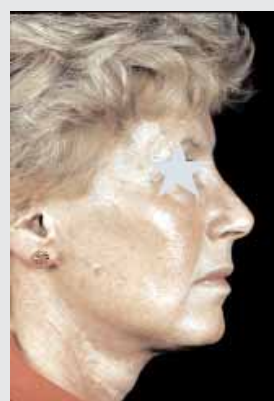

Wygląd pacjentki po podniesieniu
policzków i korekcji powiek.
The patient's appearance after a face-lift
procedure and blepharoplasty.



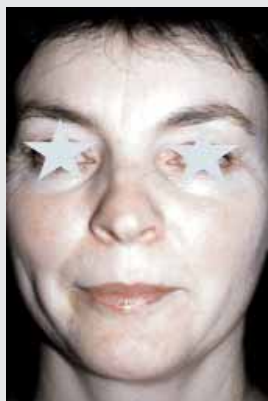

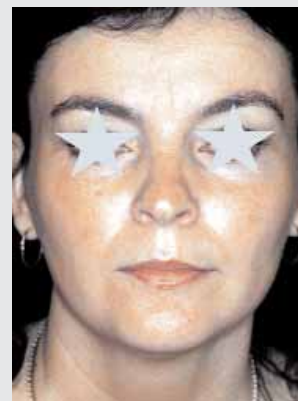

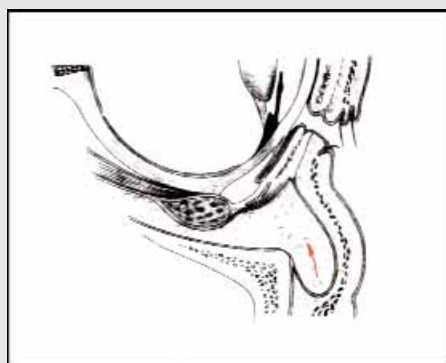

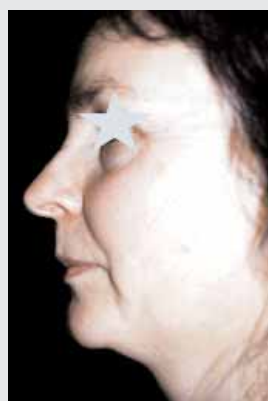

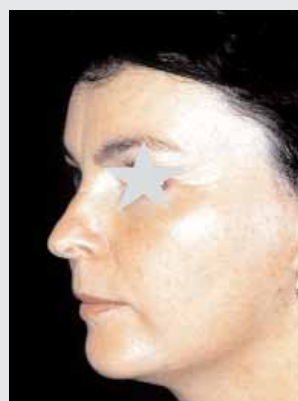

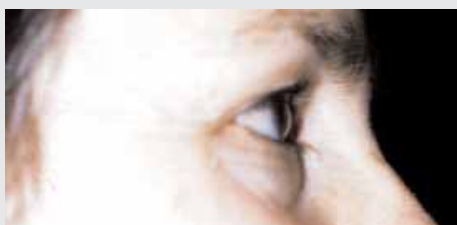

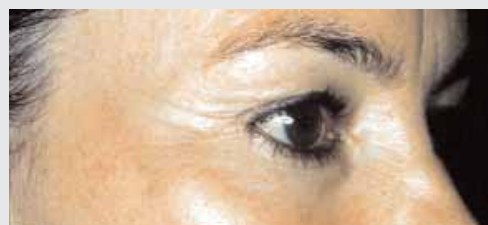

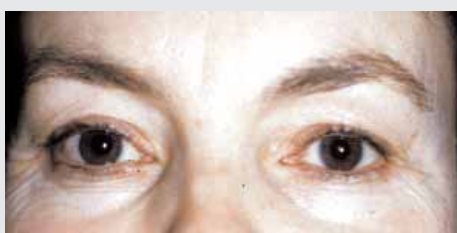

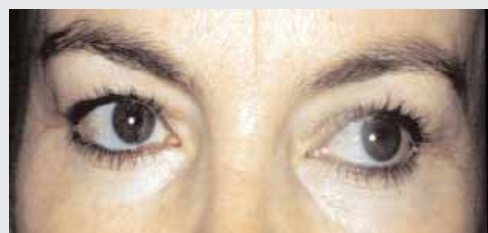

Typowy face-lifting z plastyką powięziowo mięśniową /SMAS/. W drugim etapie plastyka powiek w połączeniu z plastyką przepuklin tłuszczowych sp. de la Plaza.

Face-lift procedure with SMAS plasty followed by blepharoplasty according to de la Plaza's method.



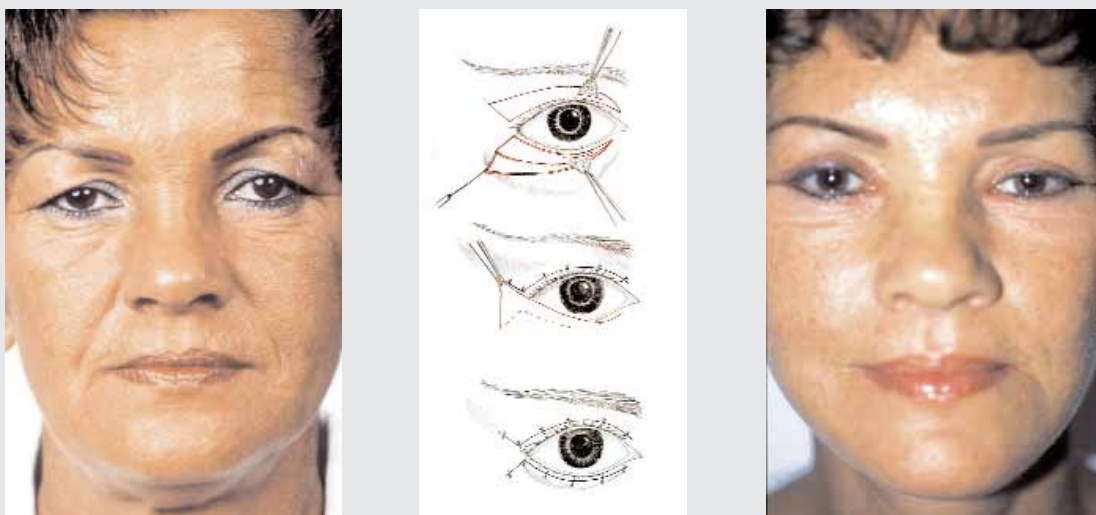

56-letnia pacjentka przed i na 10 dzień po operacji policzków i szyi z plastyką SMAS oraz jednoczasowym usunięciem nadmiaru skóry i tkanki tłuszczowej z powiek.

A 56-year-old woman before and 10 days after face-lifting (SMAS) and blepharoplasty.



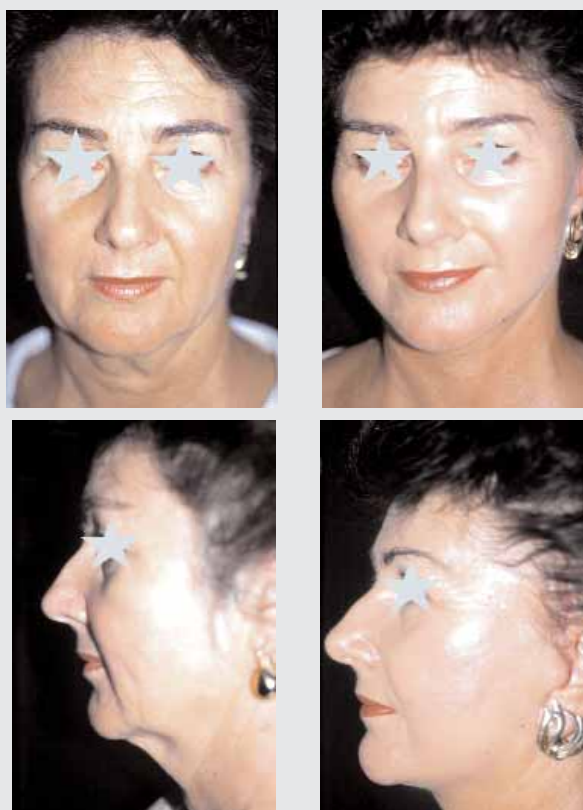

Przykład face-liftingu (SMAS) u 59 pacjentki przed i po upływie 8 dni od operacji.

An example of the face-lift procedure (SMAS) in a 59-year-old woman before and 8 days after surgery.



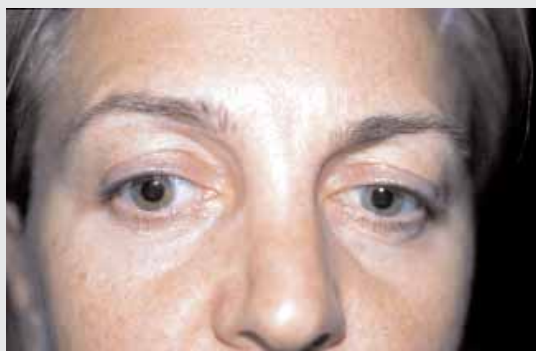

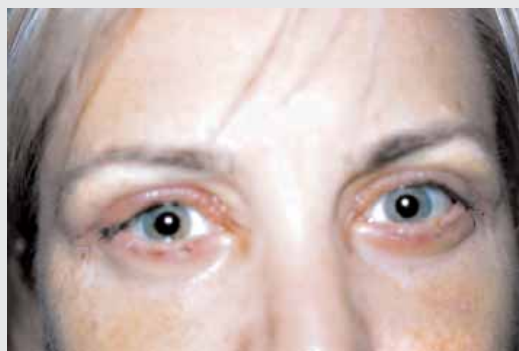

Korekcja powiek i środkowej części twarzy sp. Hestera przed i na 5 dzień po operacji.

Blepharoplasty and midface correction according to Hester's method before and 5 days after surgery.



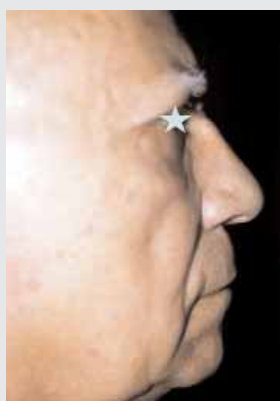

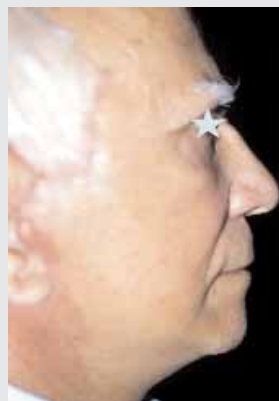

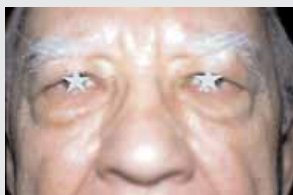

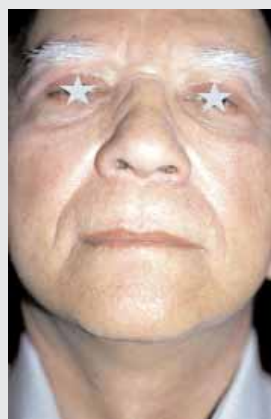

Operacja powiek z następowym podniesieniem policzków i szyi. Na profilowym górnym zdjęciu widoczne przedwłosowe blizny 10-go dnia po operacji.

Blepharoplasty followed by face-lifting. On the upper profile picture, note the precapillary scars on the 10th day after surgery.



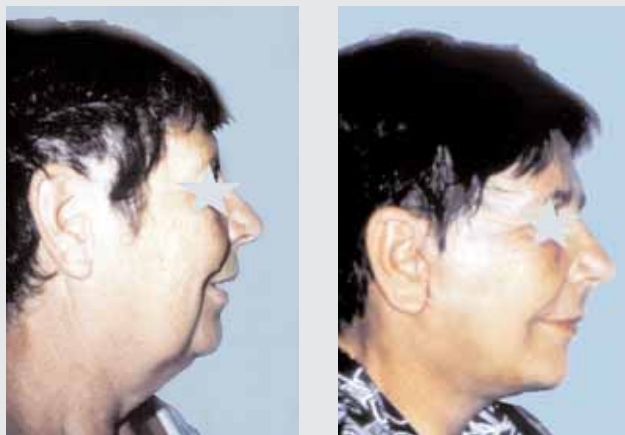

Plastyka policzków z wycięciem tłuszczu szyi w 5 dobie po operacji.

Face-lifting with excision of the fatty tissue from the neck, 5 days after surgery.



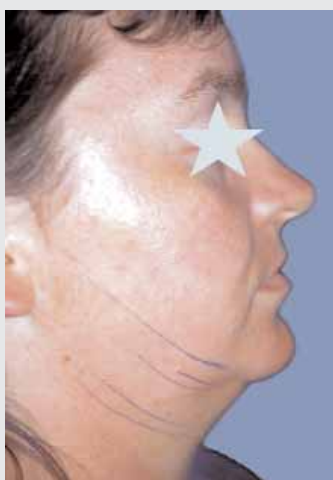

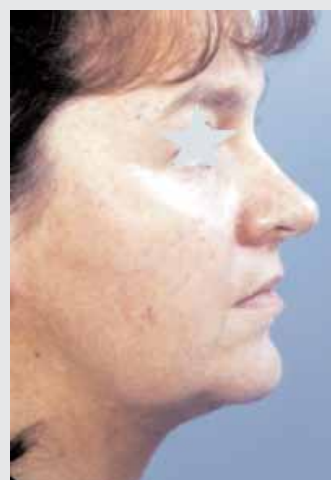

Otłuszczenie szyi. Usunięcie nadmiaru tkanki tłuszczowej przy pomocy ultradźwięków /liposculpture/.

Adiposity of the neck before and after liposculpture using ultrasound.



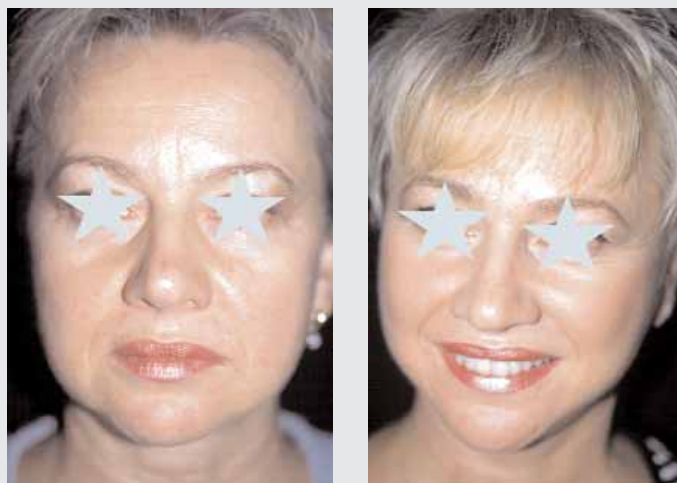

Typowy face -lifting z plastyką mięśniowo powięziową (SMAS), bez operacji powiek.
 Face-lift procedure with SMAS plasty without blepharoplasty.



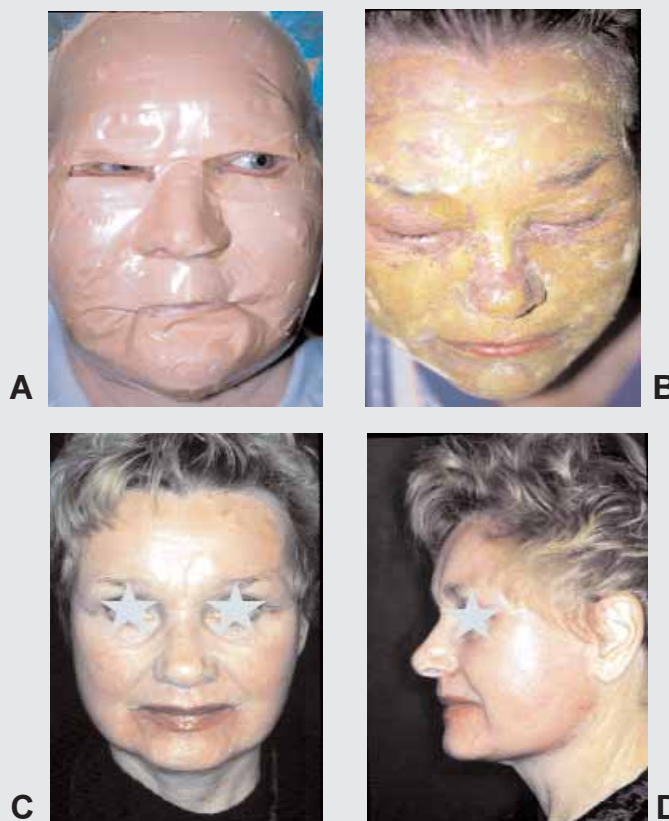

Głęboki peeling chemiczny. A – Po zaklejeniu wodoodpornymi plastrami. B – Bezpośrednio po zdjęciu plastrów i posypaniu powierzchni Dermatolem. C,D – Wygląd pacjentki po upływie 7 dni.

Deep chemical peeling. A – After taping with water-resistant dressing. B – The patient's appearance after tape removal and administration of Dermatol powder. C,D – The patient's appearance 7 days later.



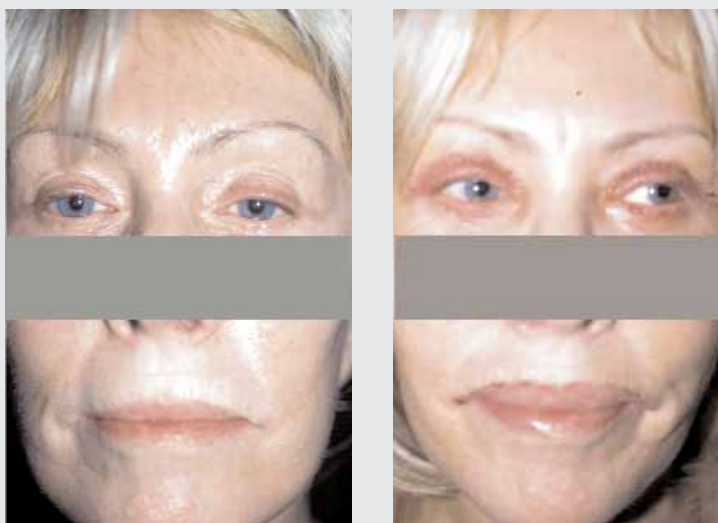

Plastyka powiek sp. Hestera oraz skrócenie wargi górnej na 7 dzień po operacji.

Blepharoplasty using Hester's method and shortening of the upper lip on the 7th day after surgery.



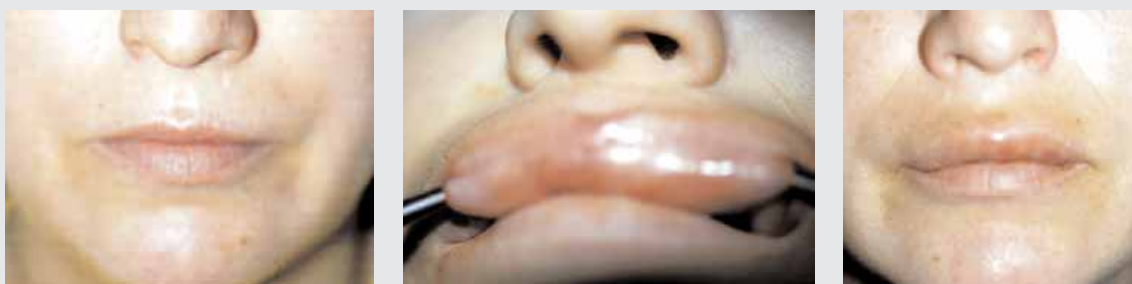

Powiększenie wargi górnej własnopochodnym przeszczepem dermalno-tłuszczowym.

Upper lip augmentation using autogenous lipodermal graft.

Mówi się wprawdzie, że ładna twarz jest paszportem, ale jest to jedynie wiza z szybko upływającym terminem ważności.

*It has been said, to be sure, that a pretty face is a passport.
But it's just a visa, and it runs out fast.*

Julie Burchill 1988